

Trucos y trampas en la valoración ecocardiográfica de las valvulopatías

VÁLVULA TRICÚSPIDE

Dra. Patricia Mahía Casado



- 1 Desde el punto de vista de la imagen cardiaca, la valoración de la válvula tricúspide constituye un reto.
- 2 Su particular anatomía requiere del uso de distintas modalidades de imagen ecocardiográfica.
- 3 Una correcta evaluación morfológica y funcional es fundamental para la selección y seguimiento de pacientes que pueden beneficiarse de tratamiento.

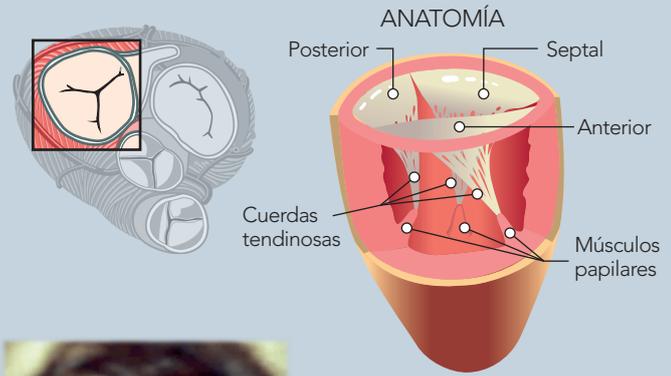

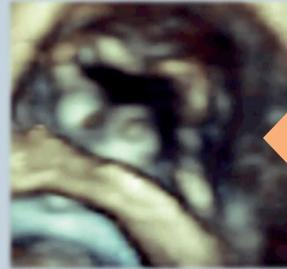

IMAGEN DE UNA ECOCARDIOGRAFÍA

VÁLVULA AÓRTICA

Dr. Brais Díaz Fernández



- 1 El primer paso es siempre ver la válvula.
- 2 Estudio sistemático. Los datos tienen que cuadrar, pero no hay que hacer cuadrar los datos.
- 3 Estudio integrado de todas las técnicas de imagen necesarias. Transición del informe del eco al informe de la enfermedad valvular.

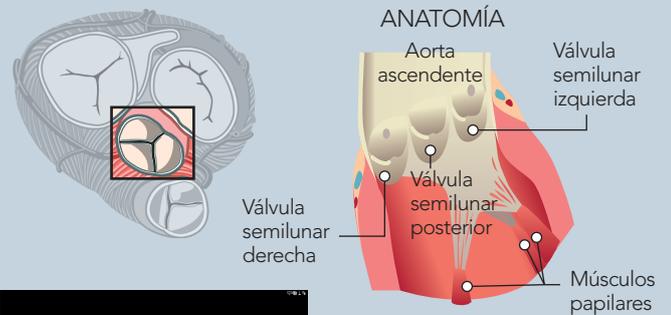

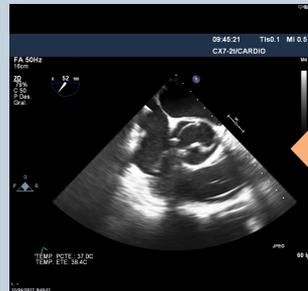

IMAGEN DE UNA ECOCARDIOGRAFÍA

VÁLVULA MITRAL

Dra. Carmen Garrote Coloma



- 1 La valoración de la insuficiencia mitral comienza con la anatomía de la válvula y de sus estructuras adyacentes.
- 2 Es importante determinar el mecanismo (funcional o degenerativo) de la insuficiencia mitral, puesto que el pronóstico y tratamiento de las mismas es distinto.
- 3 La cuantificación de la insuficiencia mitral es aún un reto. Nuevas herramientas como la vena contracta 3D pueden ayudar a este proceso.

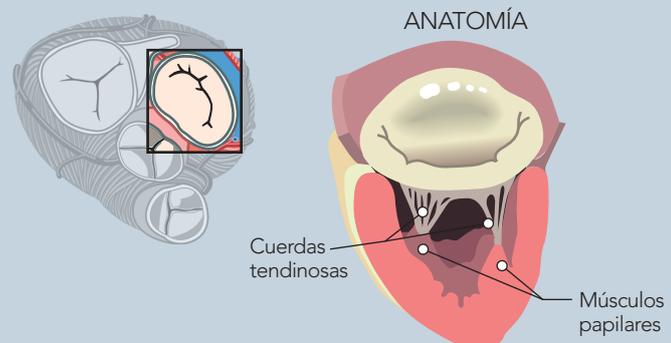

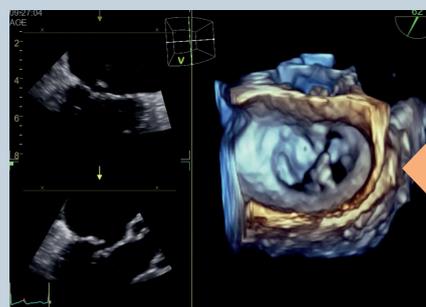

IMAGEN DE UNA ECOCARDIOGRAFÍA